



Concurso
cicaFLASH
Las mejores imágenes
en reparación cutánea

TÍTULO DEL CASO: AXILAS IRRITADAS

Descripción del caso: Varón de 11 años que consulta por presentar desde hace dos días enrojecimiento, dolor y escozor en ambas axilas. No aqueja picor. El paciente no es atópico, no tiene hiperhidrosis ni ha estado expuesto a temperaturas elevadas. No ha habido contacto directo con una sustancia irritante o con algún alérgeno. El examen de las lesiones inicialmente no sugiere infección por hongos. La etiología más probable es una dermatitis por fricción.

FORMULARIO DE REGISTRO

Indicaciones de uso: Previo lavado y secado de las axilas, aplicar una capa gruesa del bálsamo al levantarse, al volver del colegio y al acostarse. Control a la semana.

Comentarios: Ha sido cómodo de usar y clínicamente eficaz, reparando la barrera cutánea y calmando los síntomas en la primera semana de utilización.

IMÁGENES DEL CASO:

Imagen 1



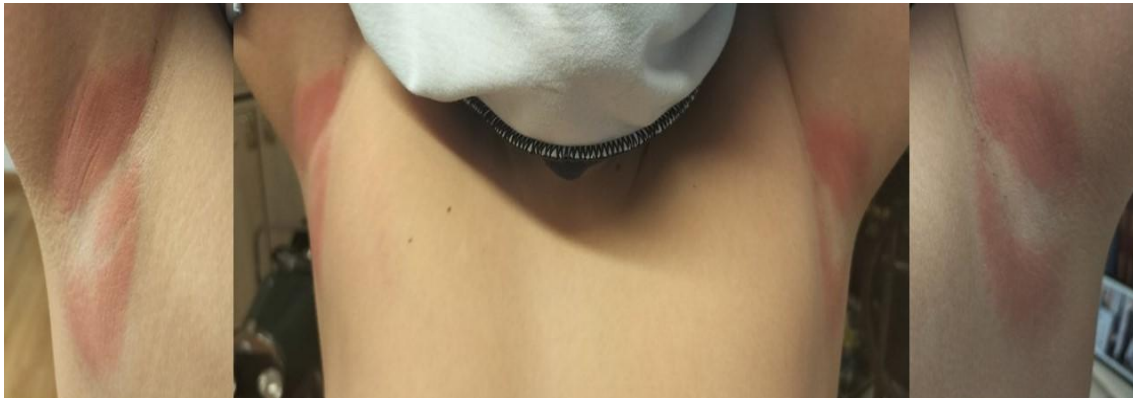

Eritema en ambas axilas respetando la zona profunda del pliegue. 20/3/2024

Imagen 2



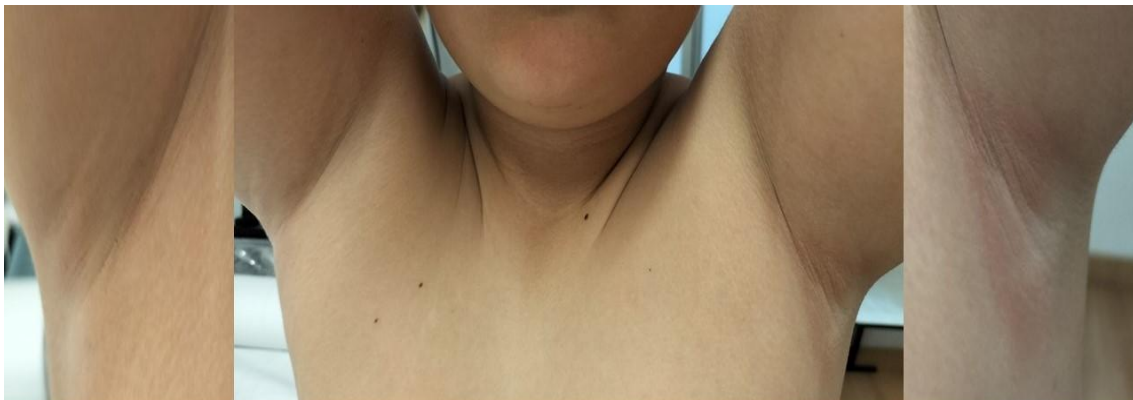

Reparación completa de la barrera cutánea en axila derecha y parcial en axila izquierda. 27/3/2024